ΑΚΤΙΝΟΑΝΑΤΟΜΙΑ ΣΠΟΝΔΥΛΙΚΗΣ ΣΤΗΛΗΣ







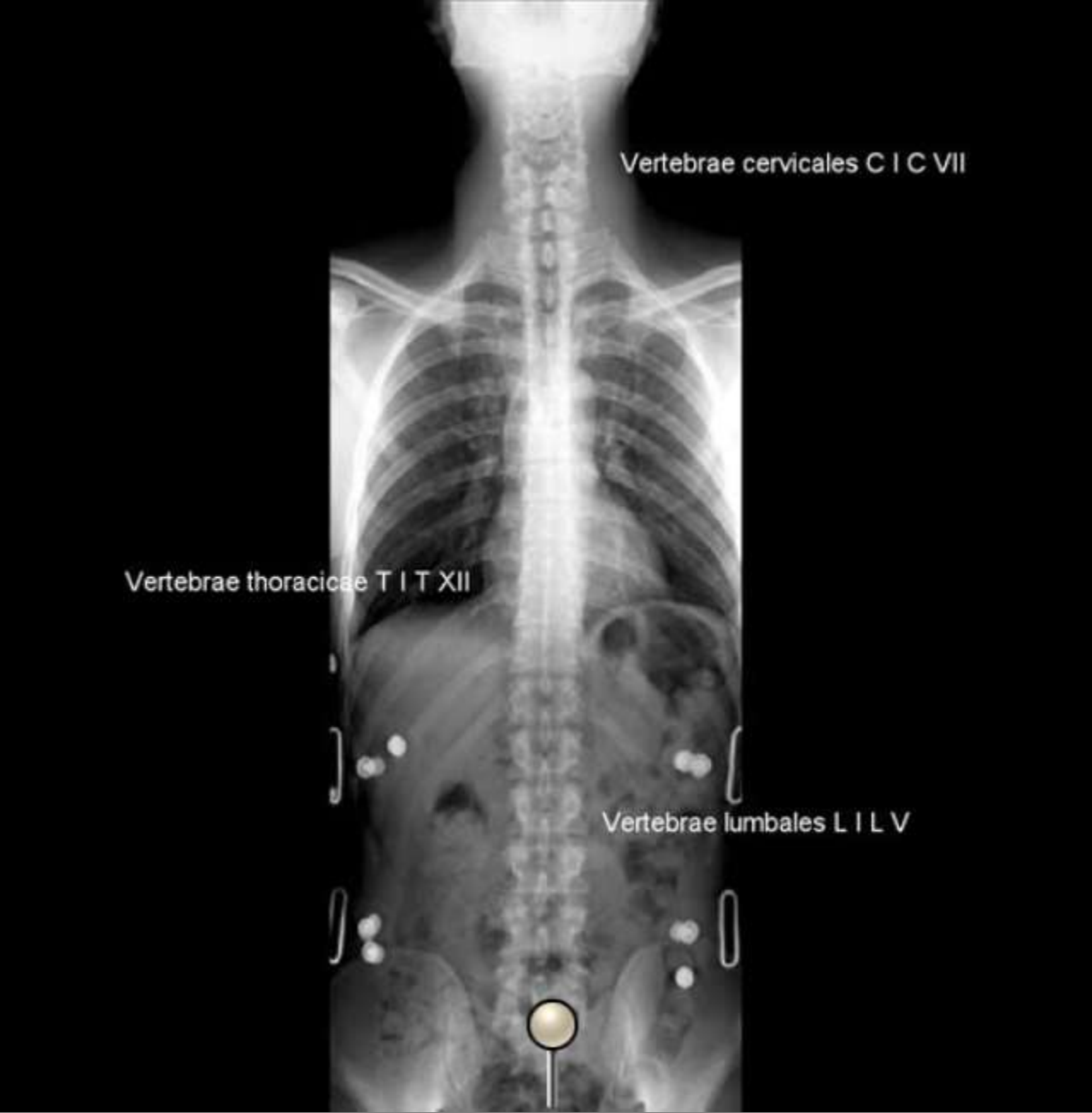

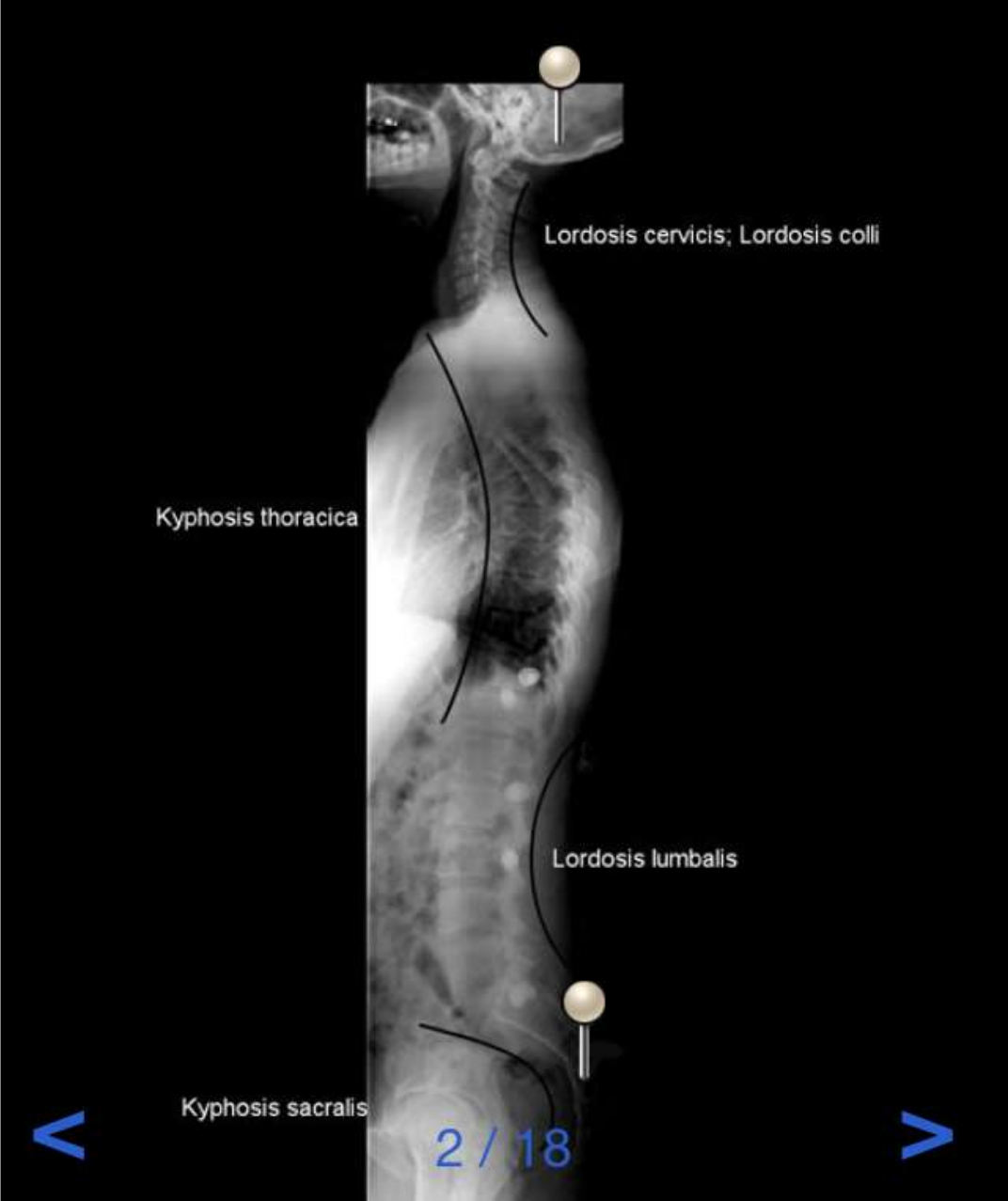

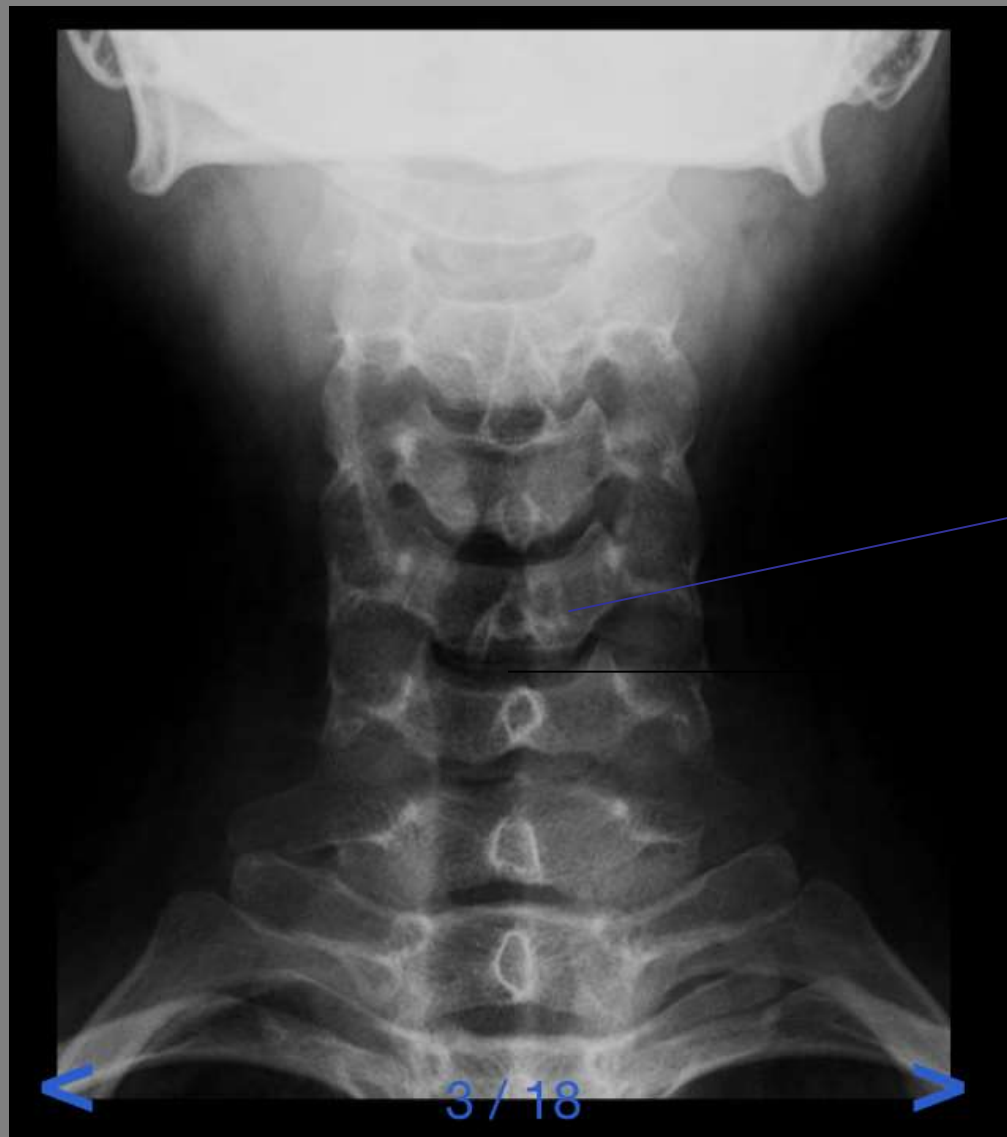

Σπονδυλικό σώμα

Μεσοσπονδύλιος δίσκος

3 / 18



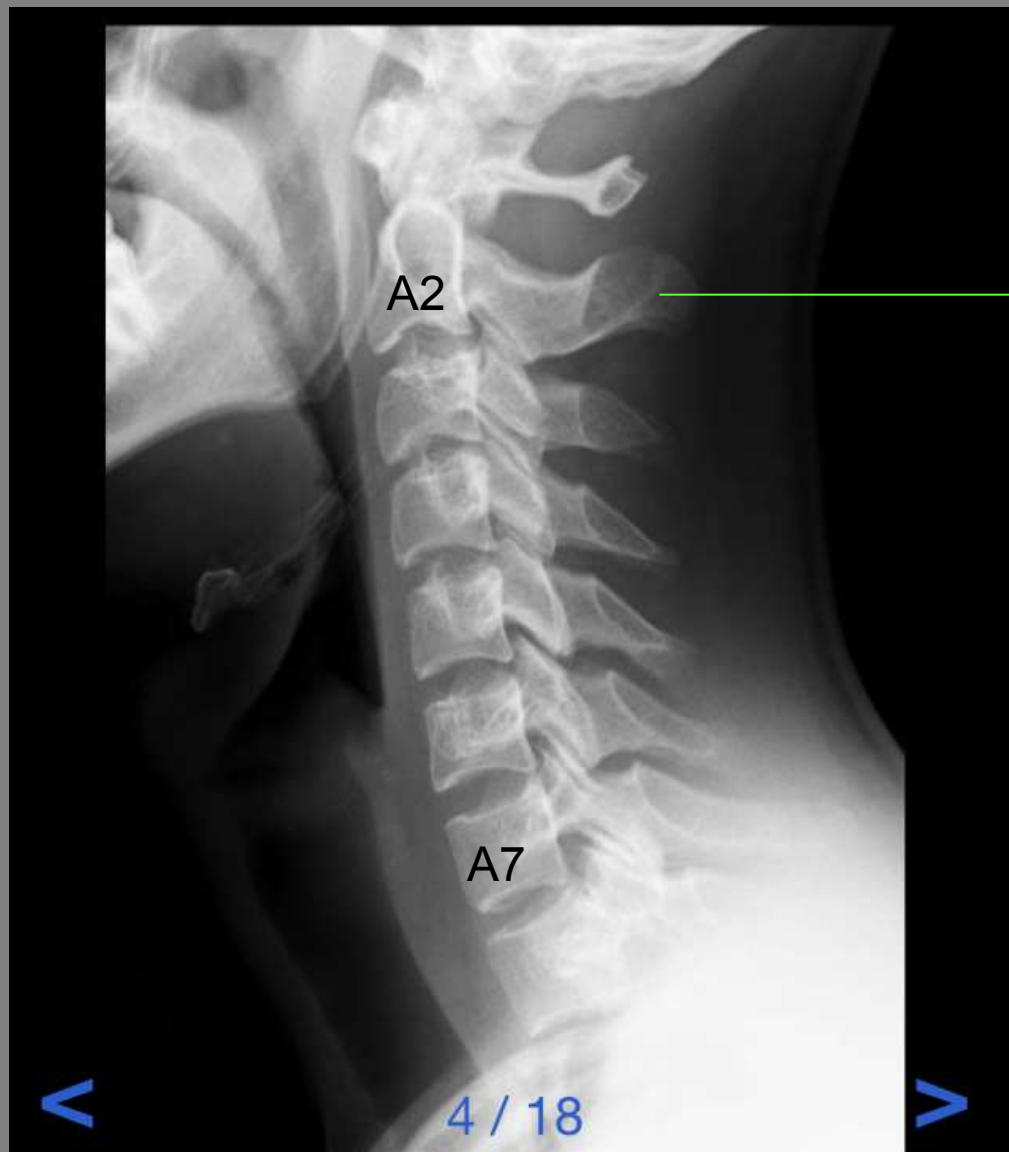

Ακανθώδης
απόφυση



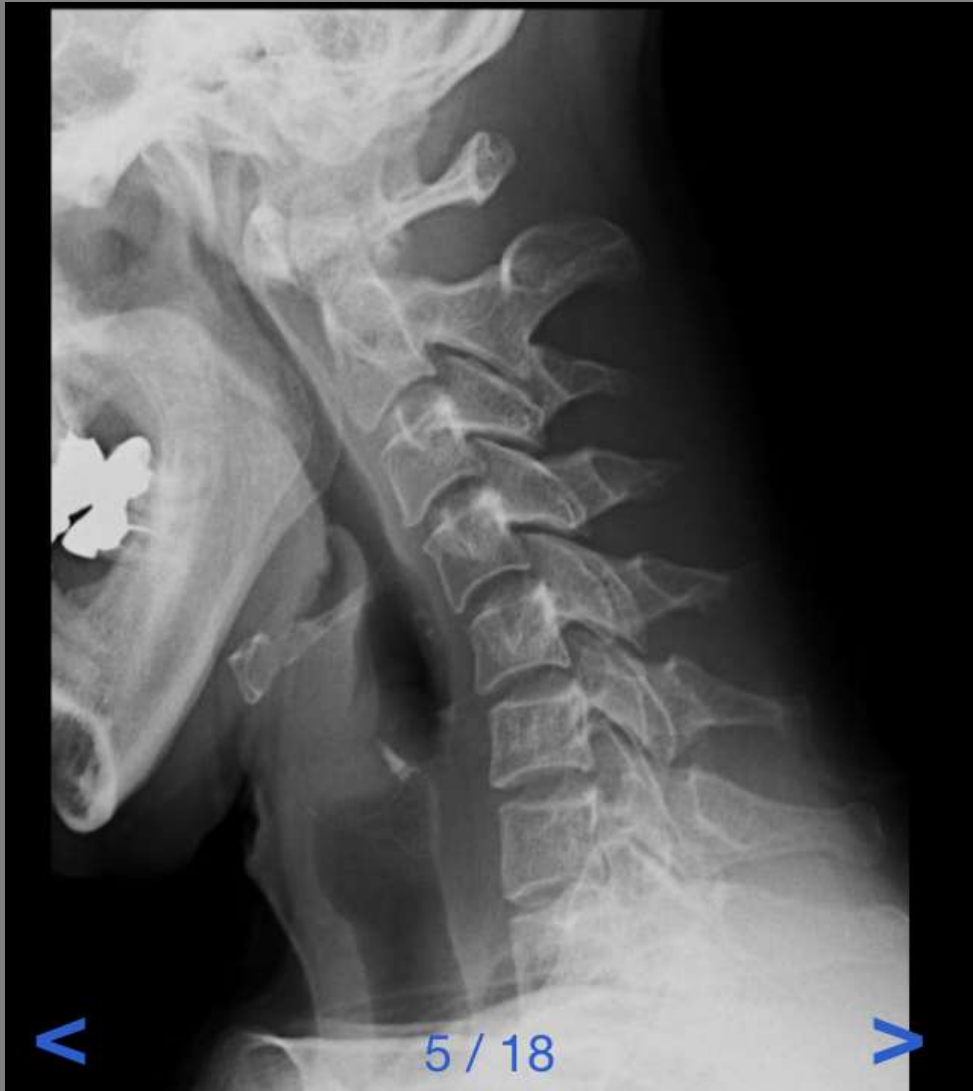

5 / 18







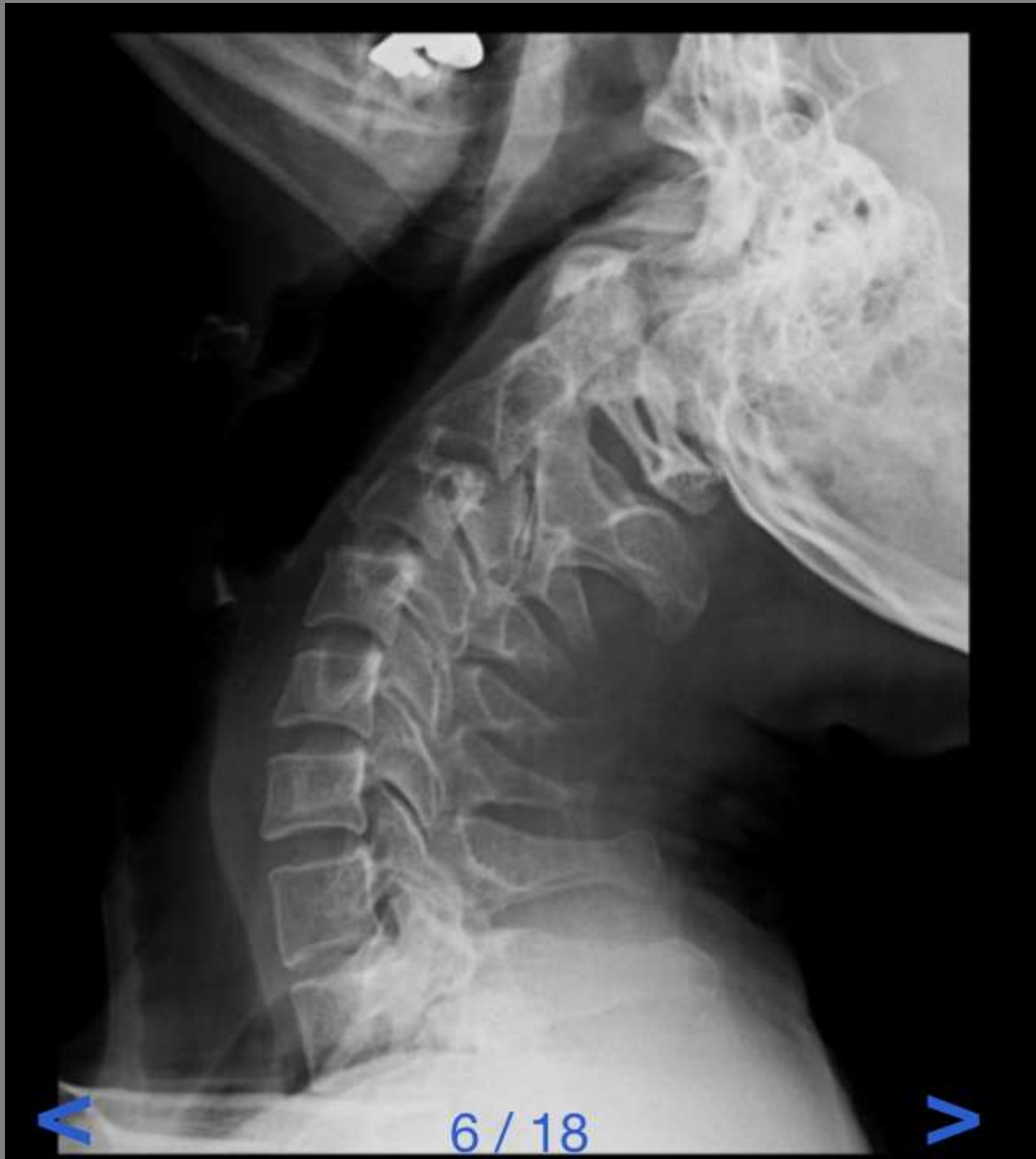

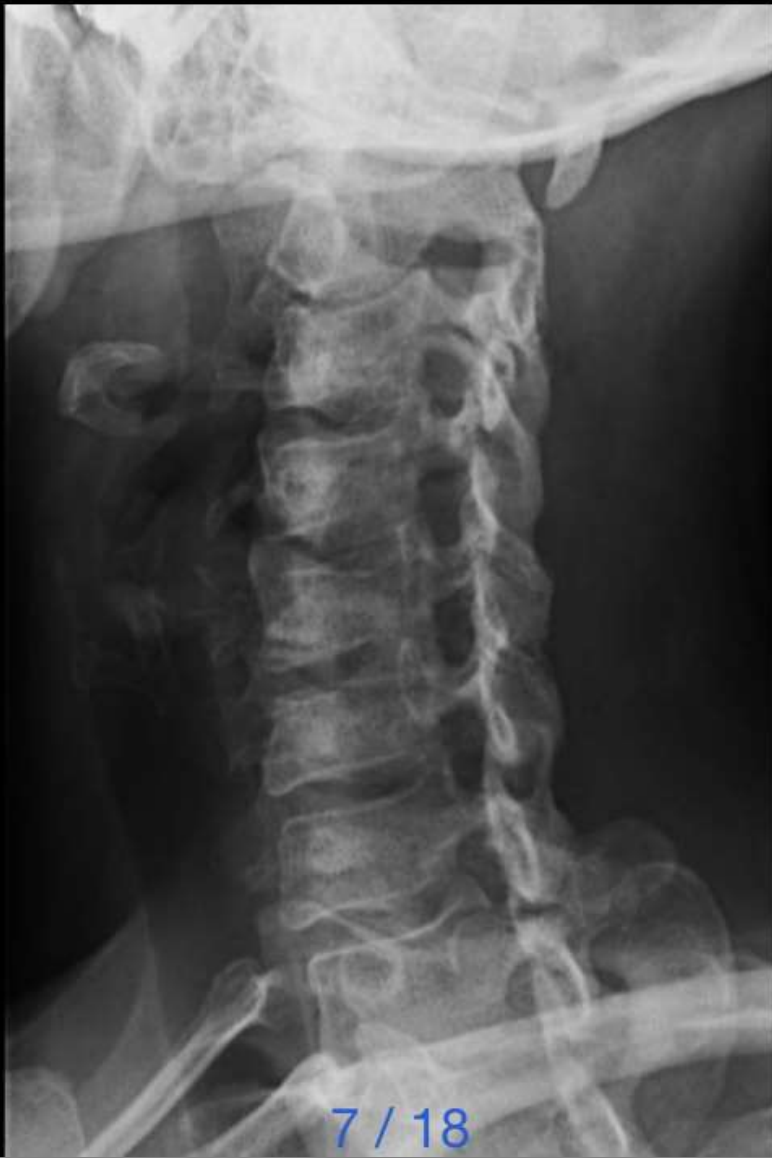

^

7 / 18

v



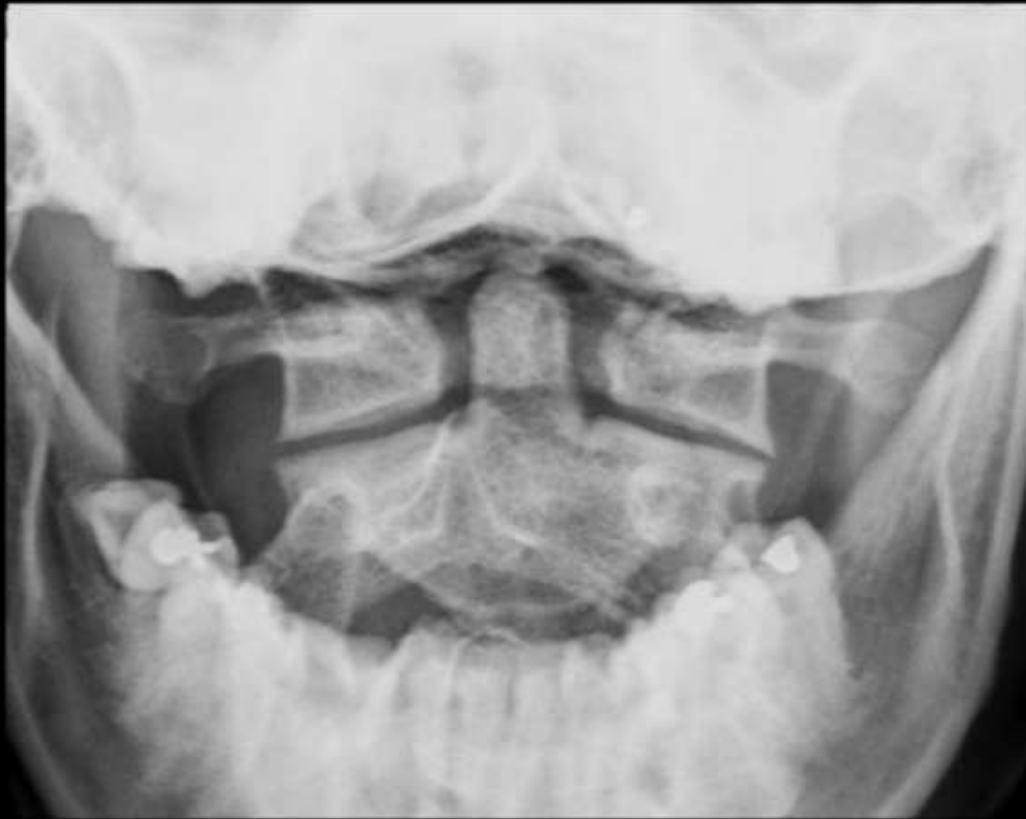

8 / 18





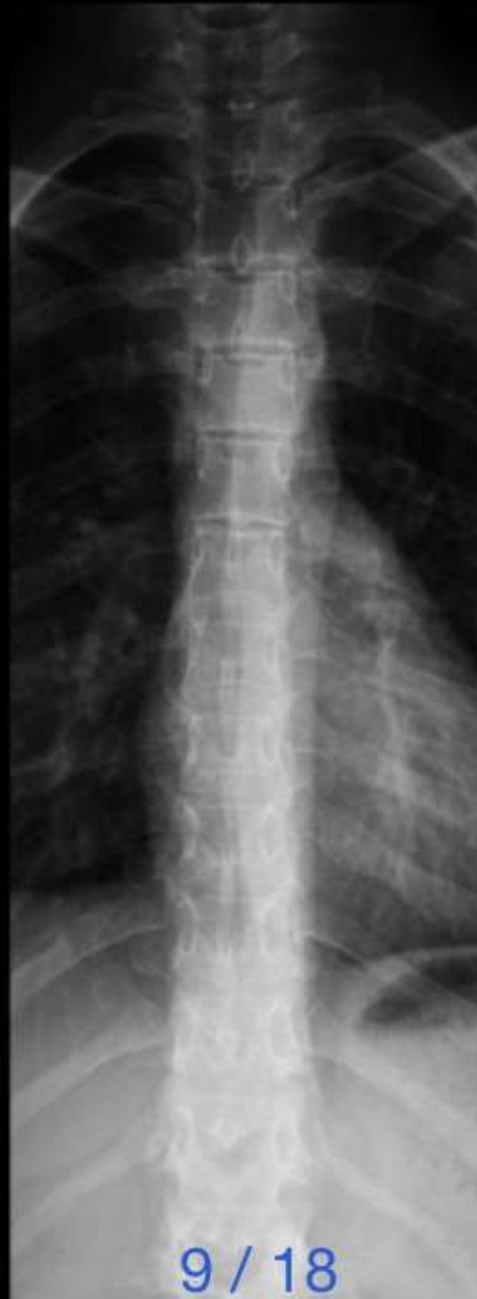

^

9 / 18

v



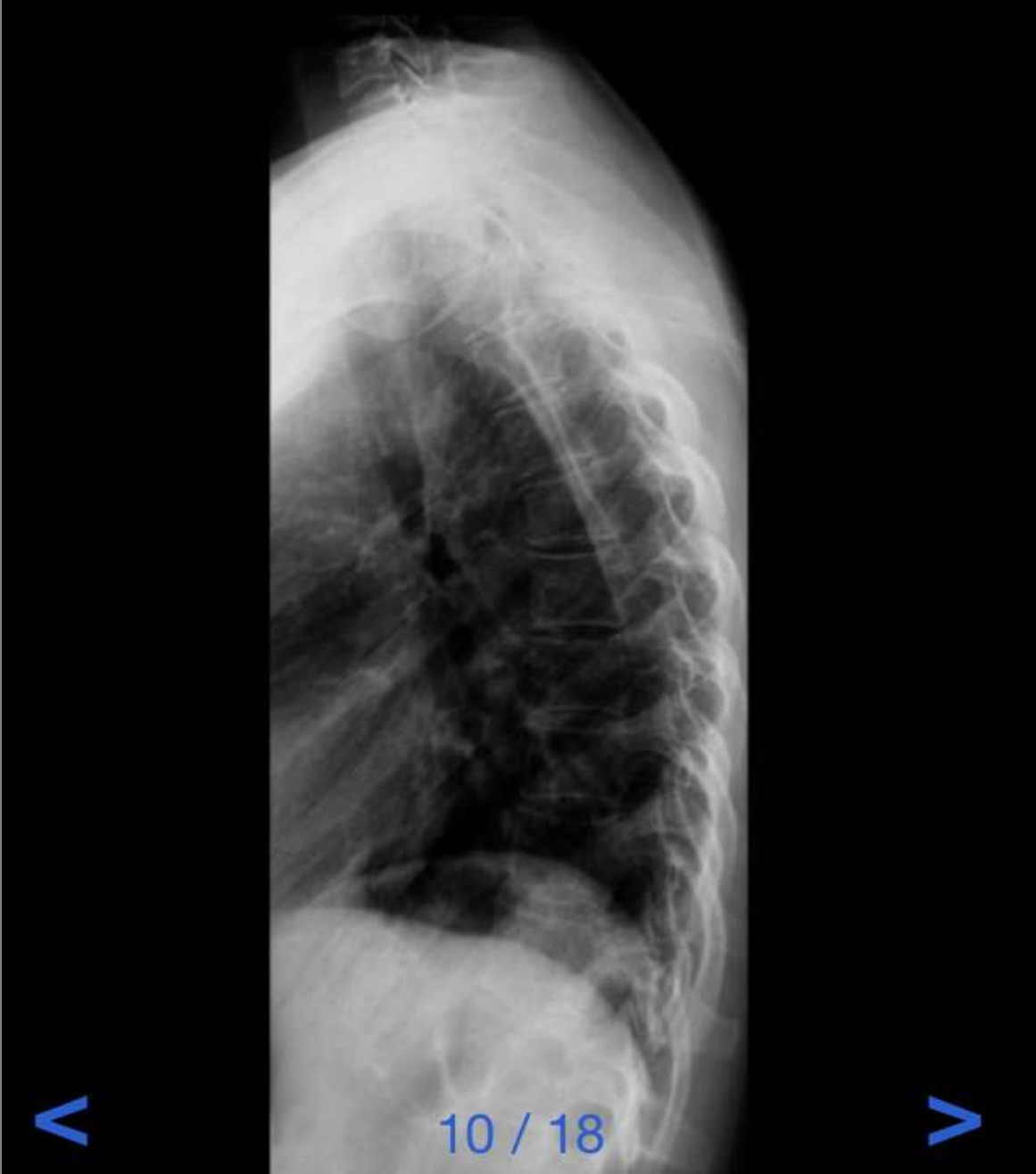

10 / 18





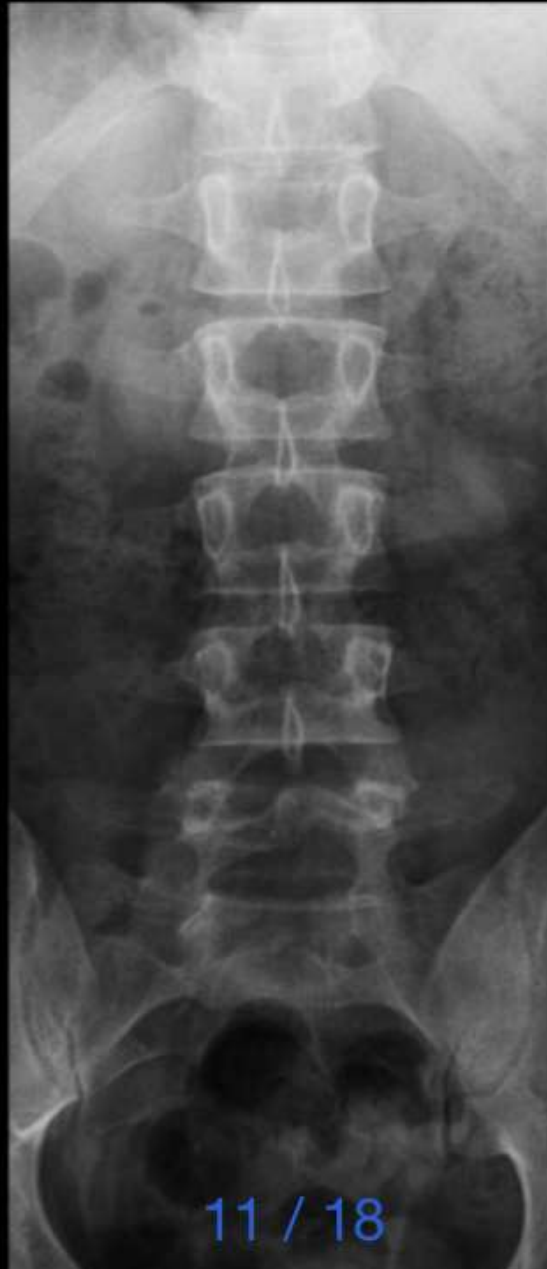

^

11 / 18

v



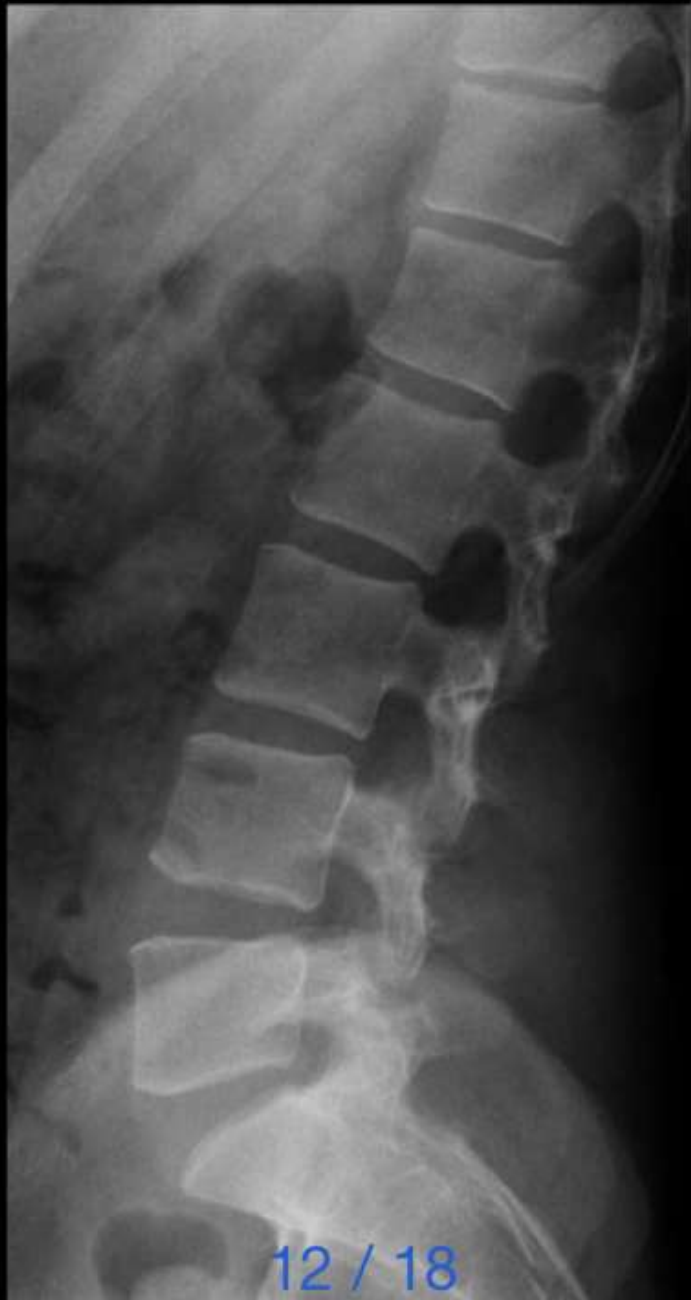

12 / 18



^



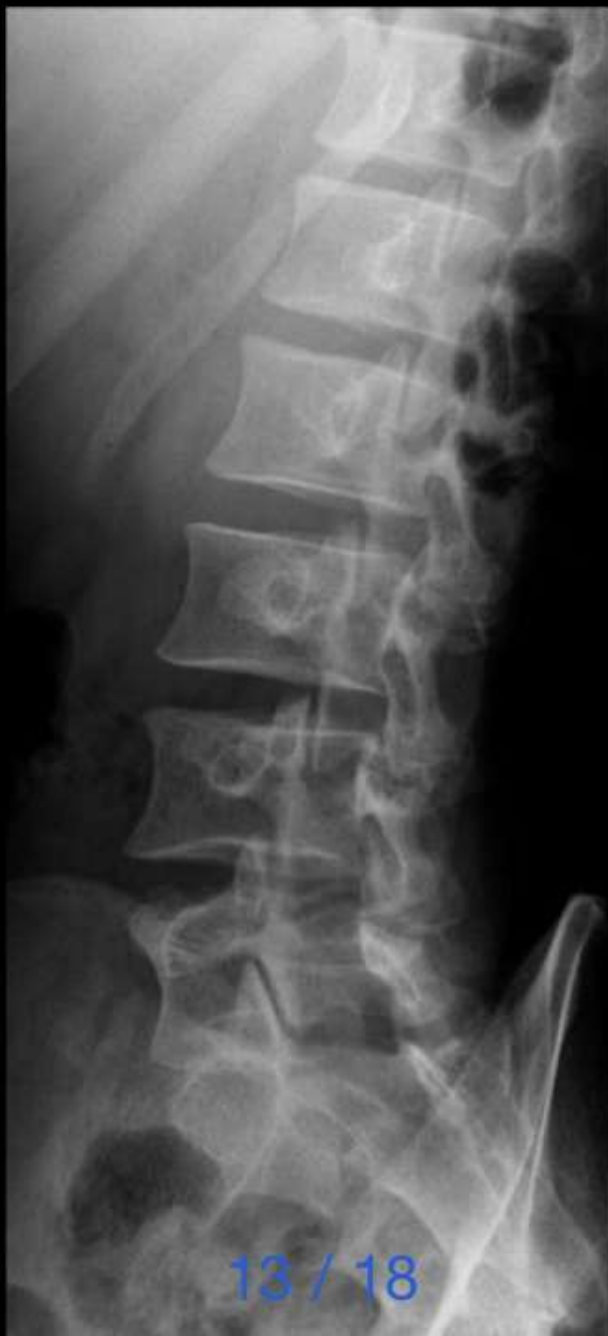

13 / 18

v





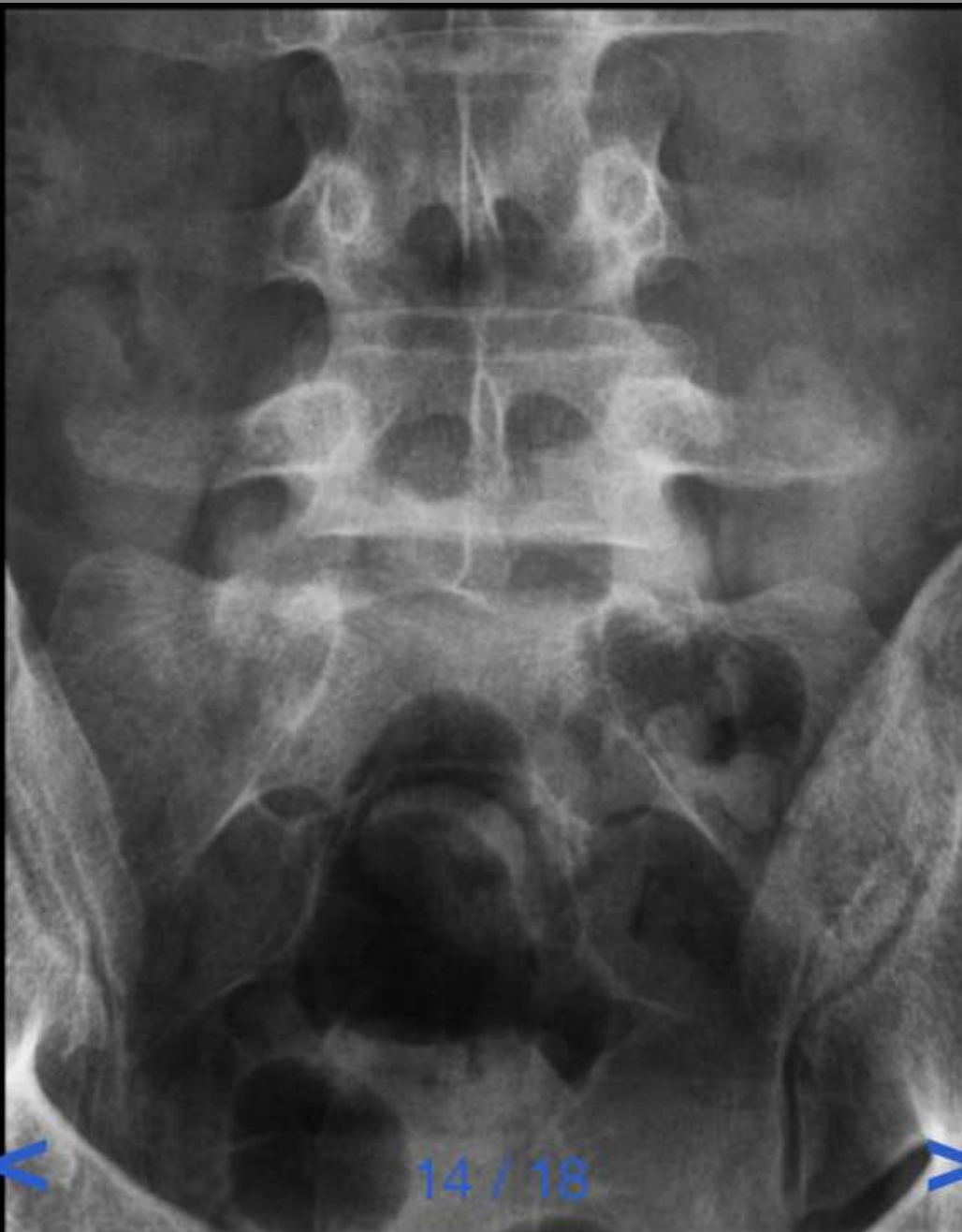

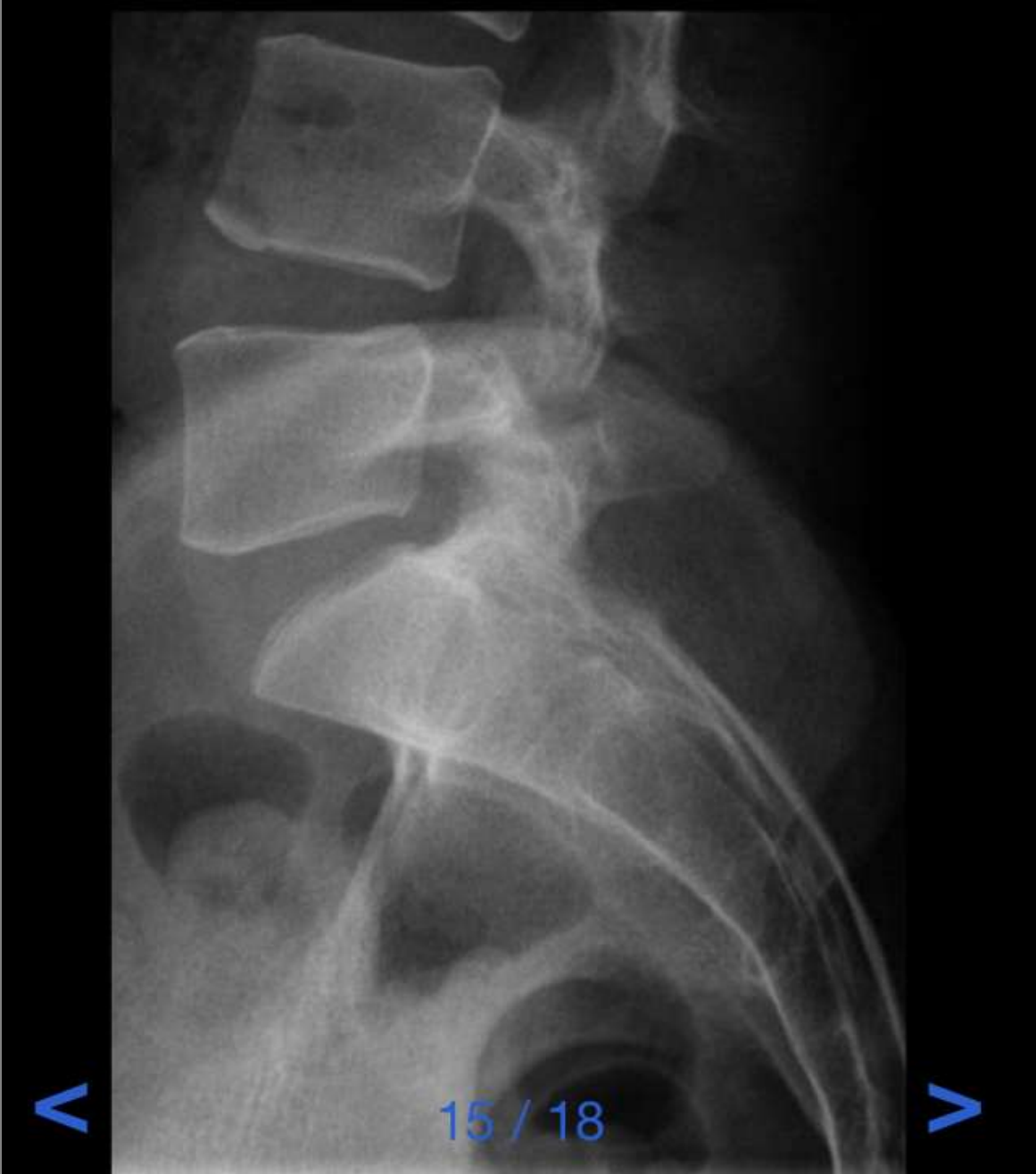

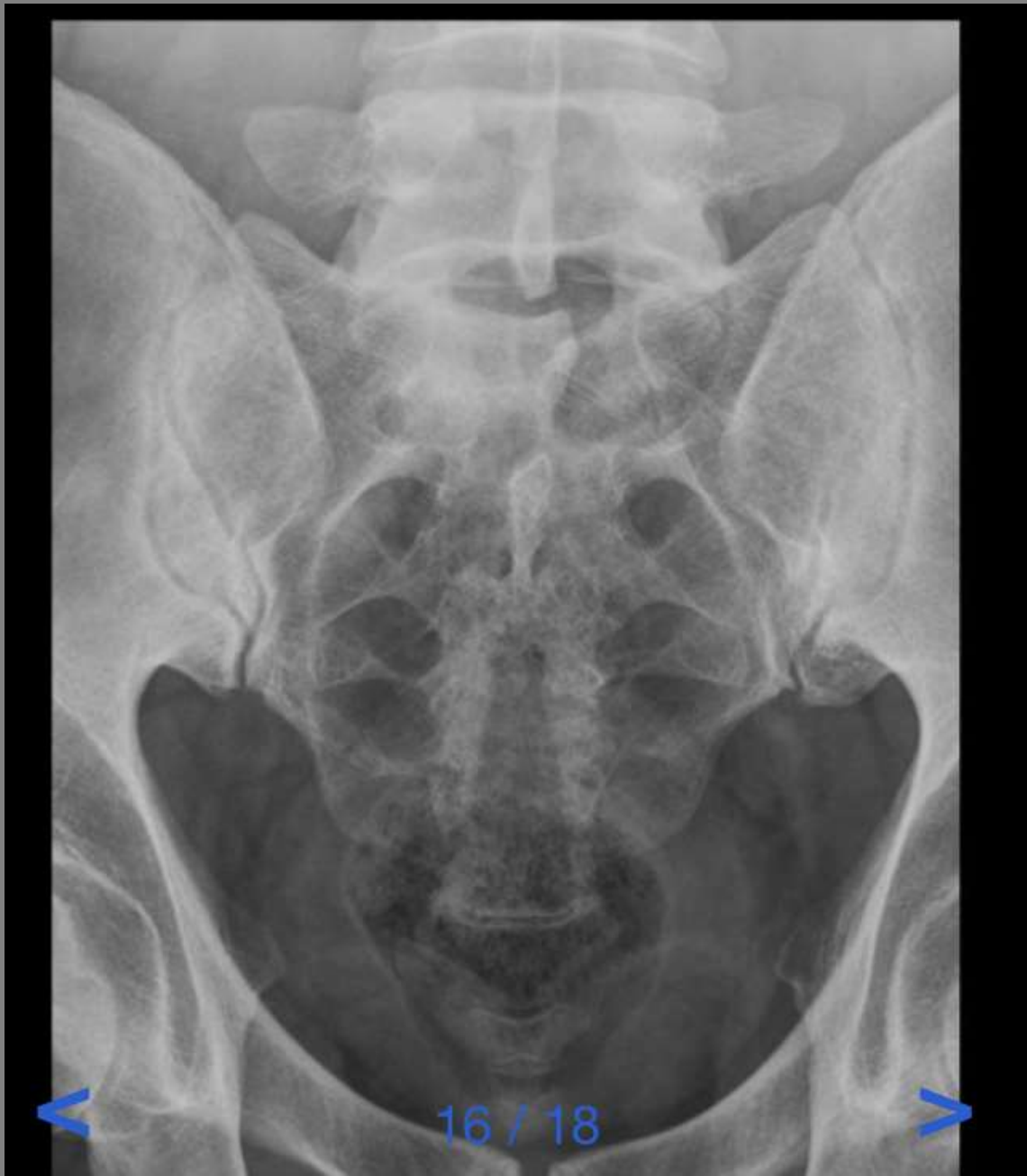

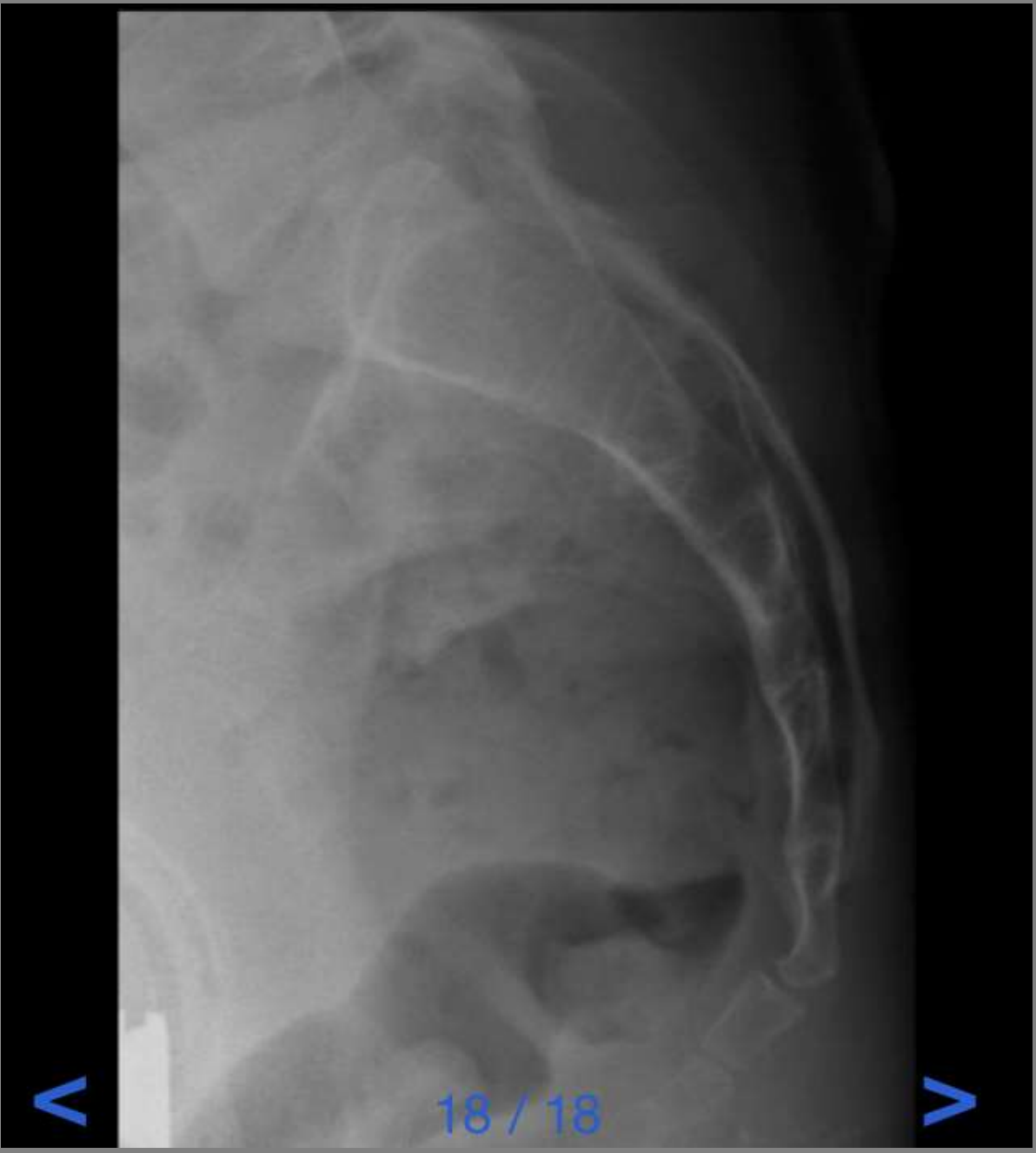

^

18 / 18

^





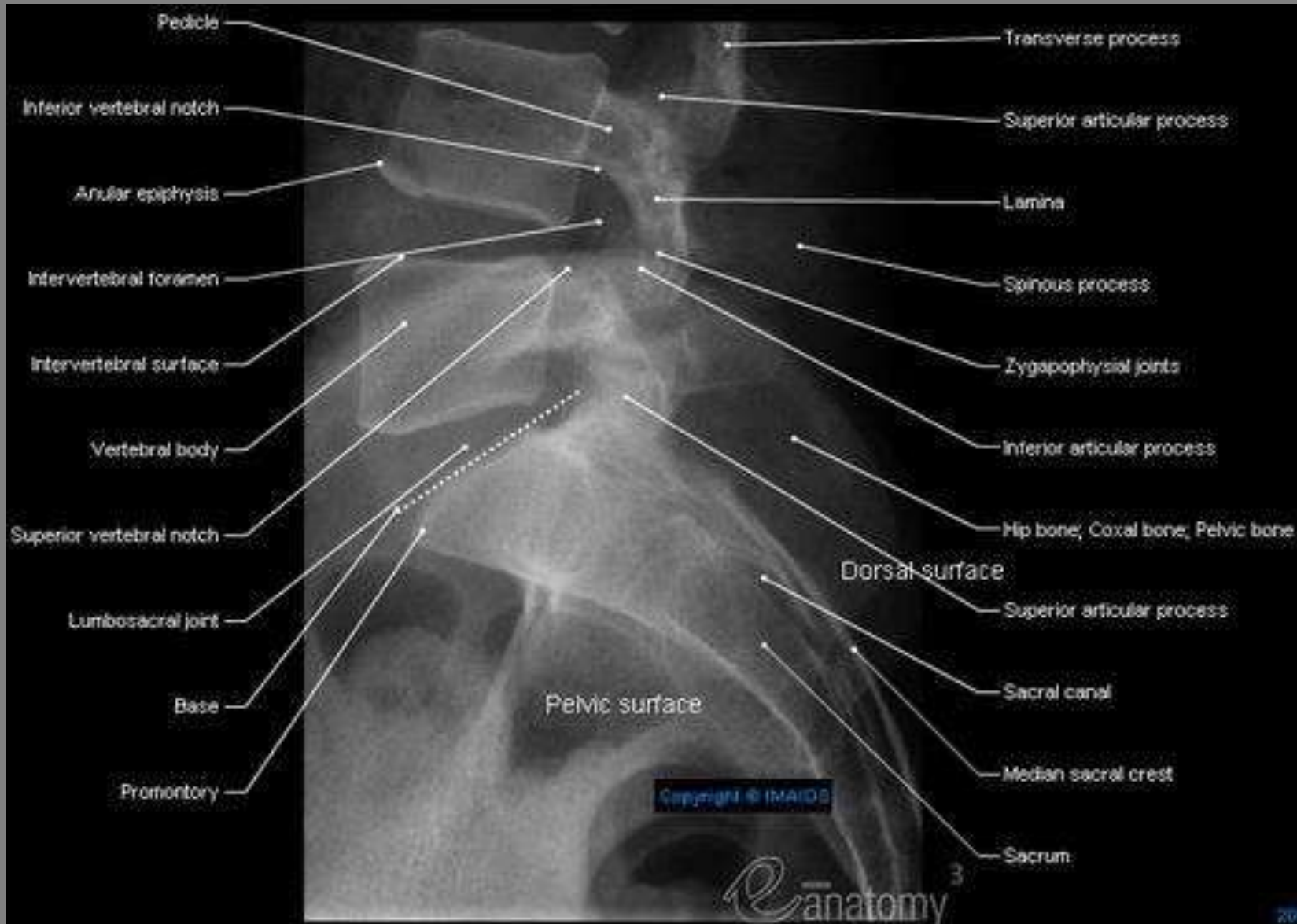

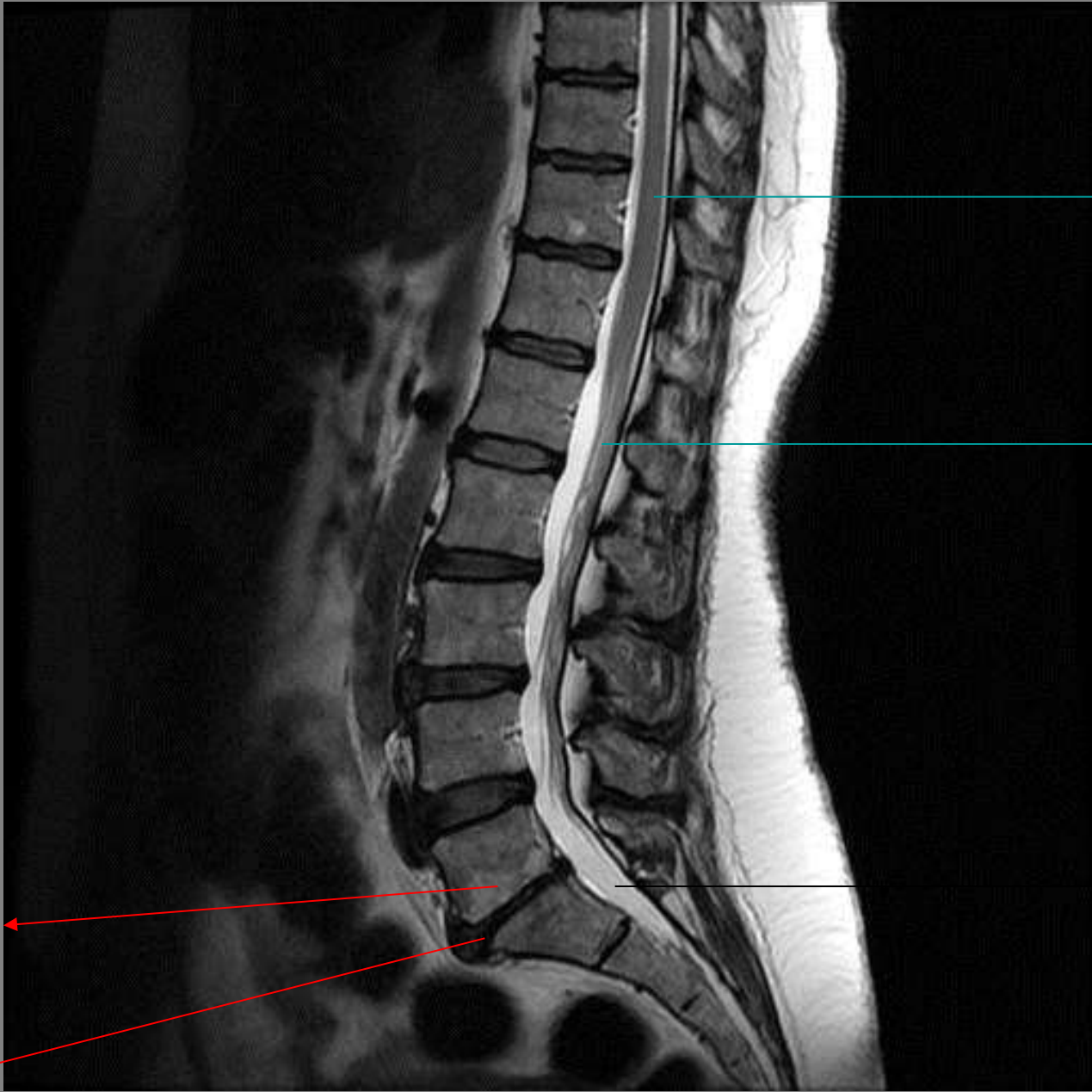

Μυελικός κώνος

Ιππουρίδα

ΕΝΥ
Υψηλό σήμα
σε T2 εικόνες

Εκφύλιση σπονδυλικού σώματος

Καθίζηση και αφυδάτωση δίσκου



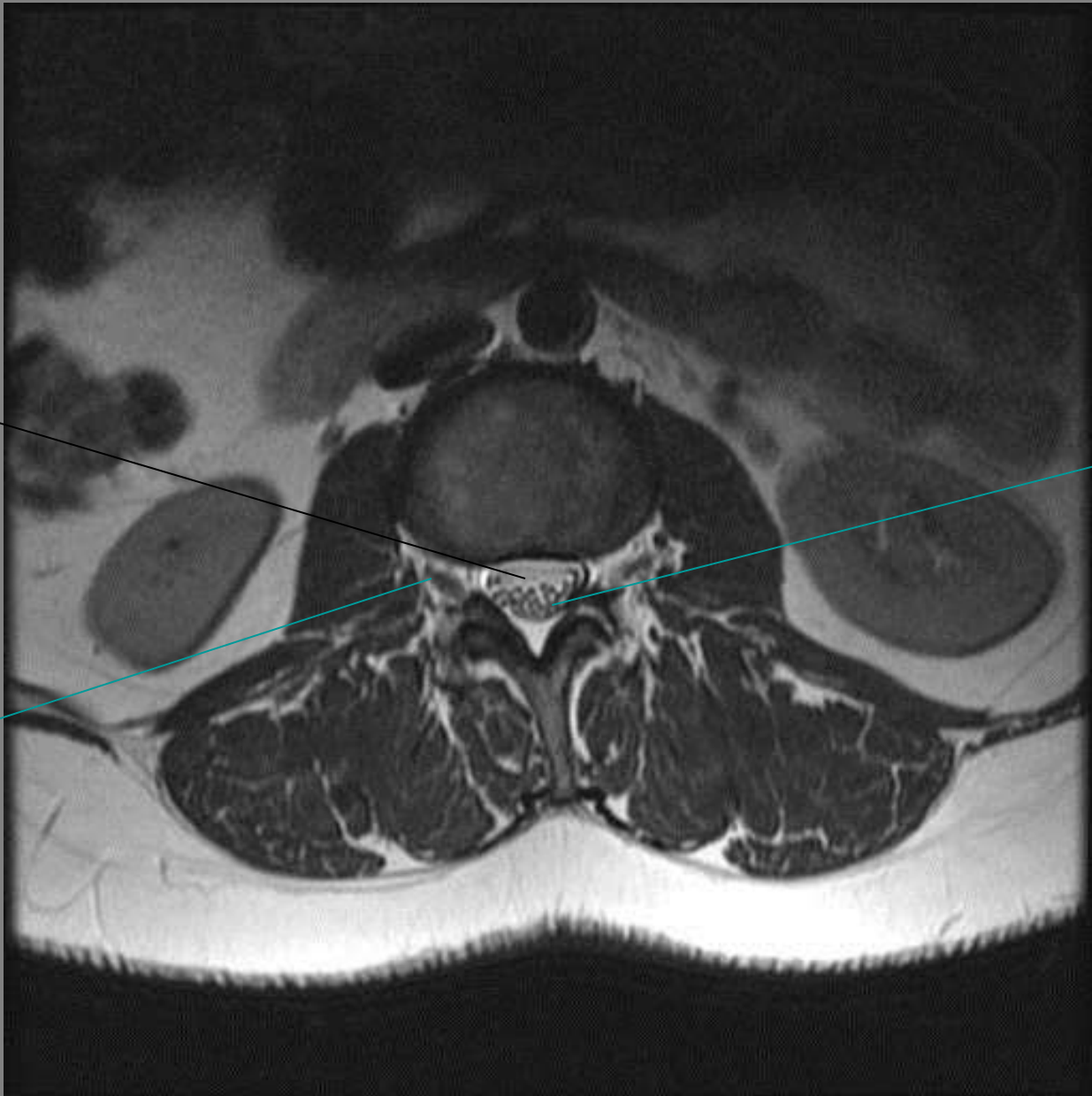

Σπονδυλικός
σωλήνας

Ιππουργίδα

Ενδοτρηματική πορεία
Νωτιαίας ρίζας

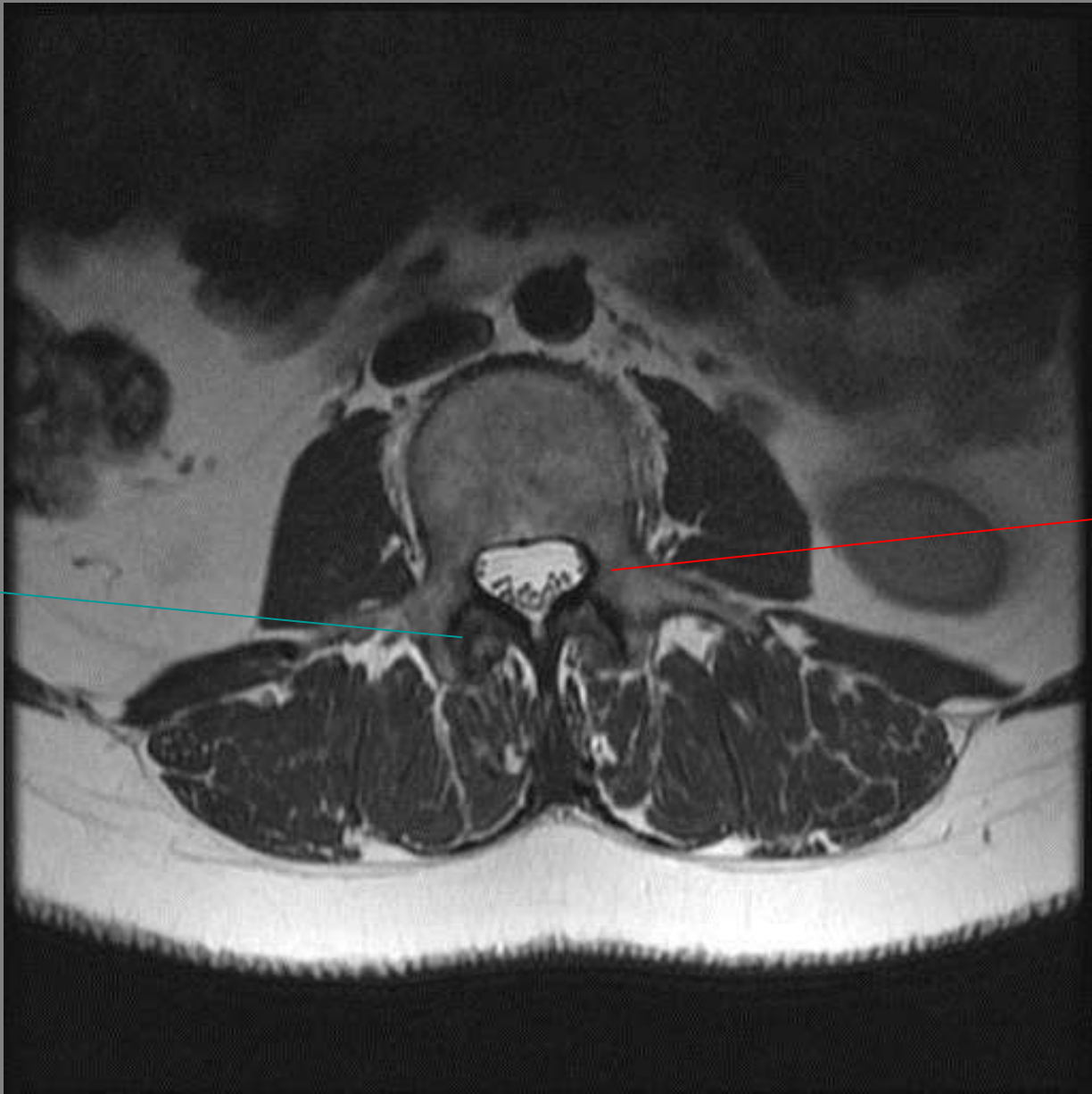

Μεσοσπονδύλια
άρθρωση



Αυχένιας
τόξου

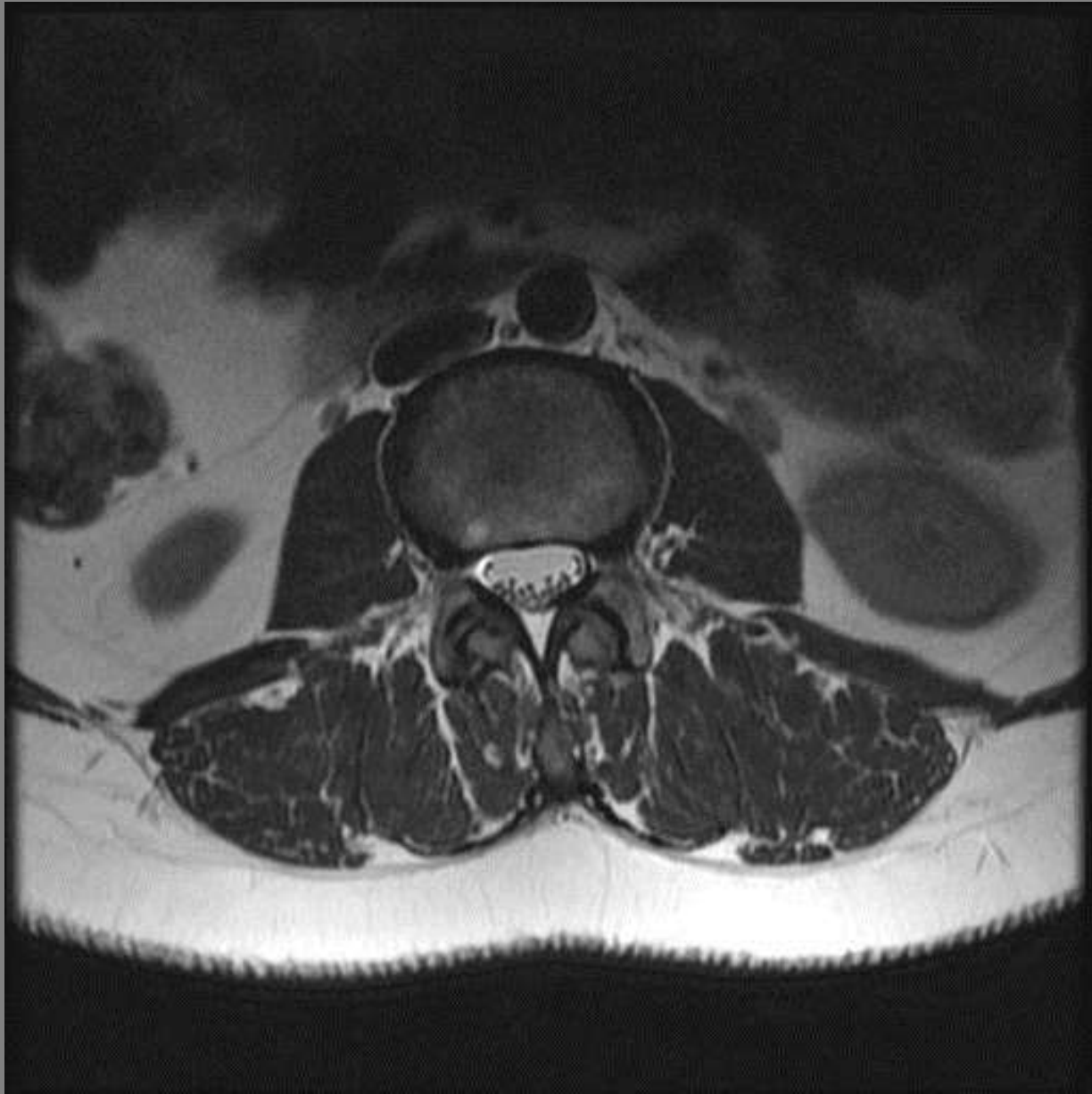

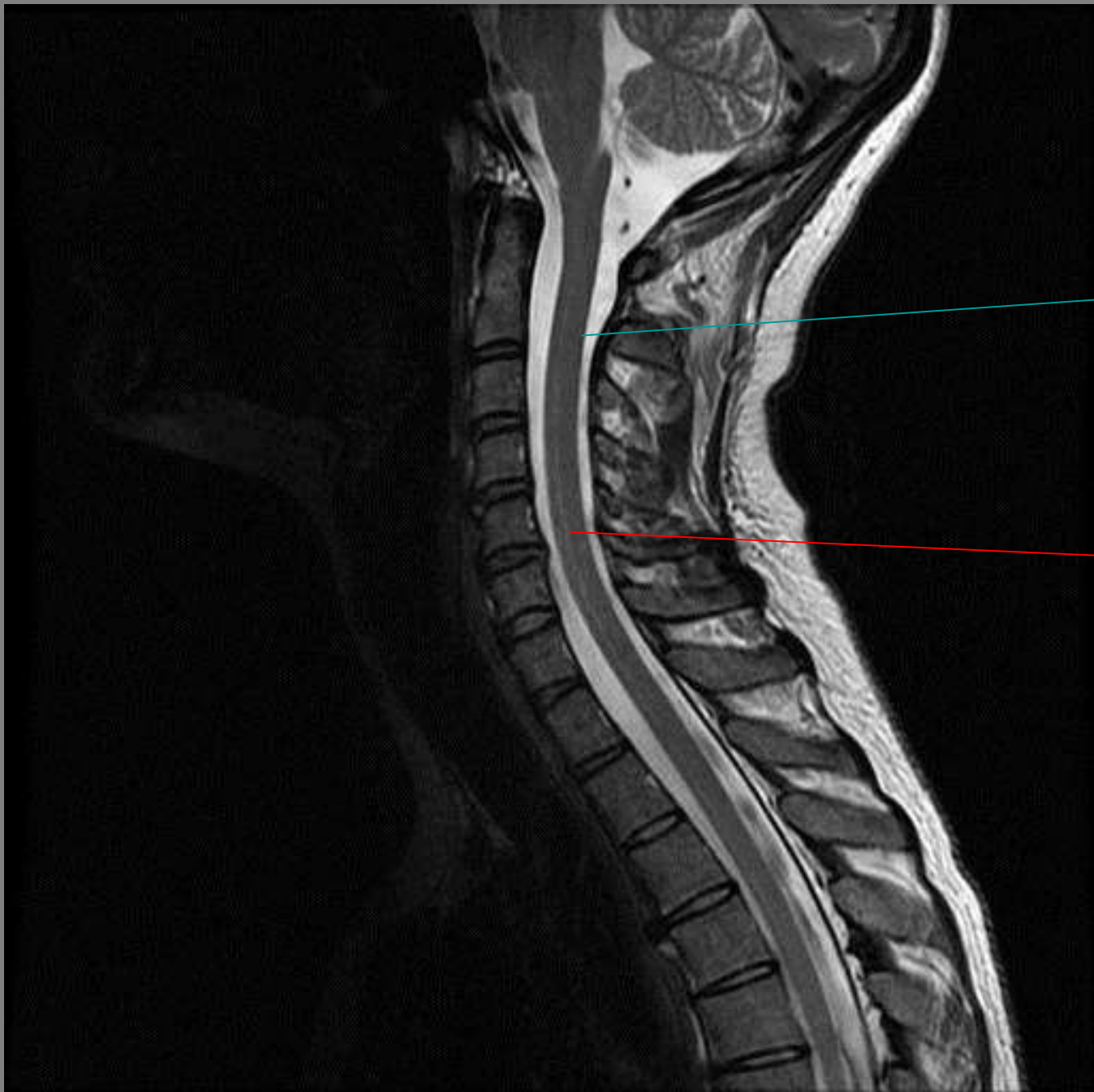

Αυχενικός
μυελός

Κεντρικός
σωλήνας

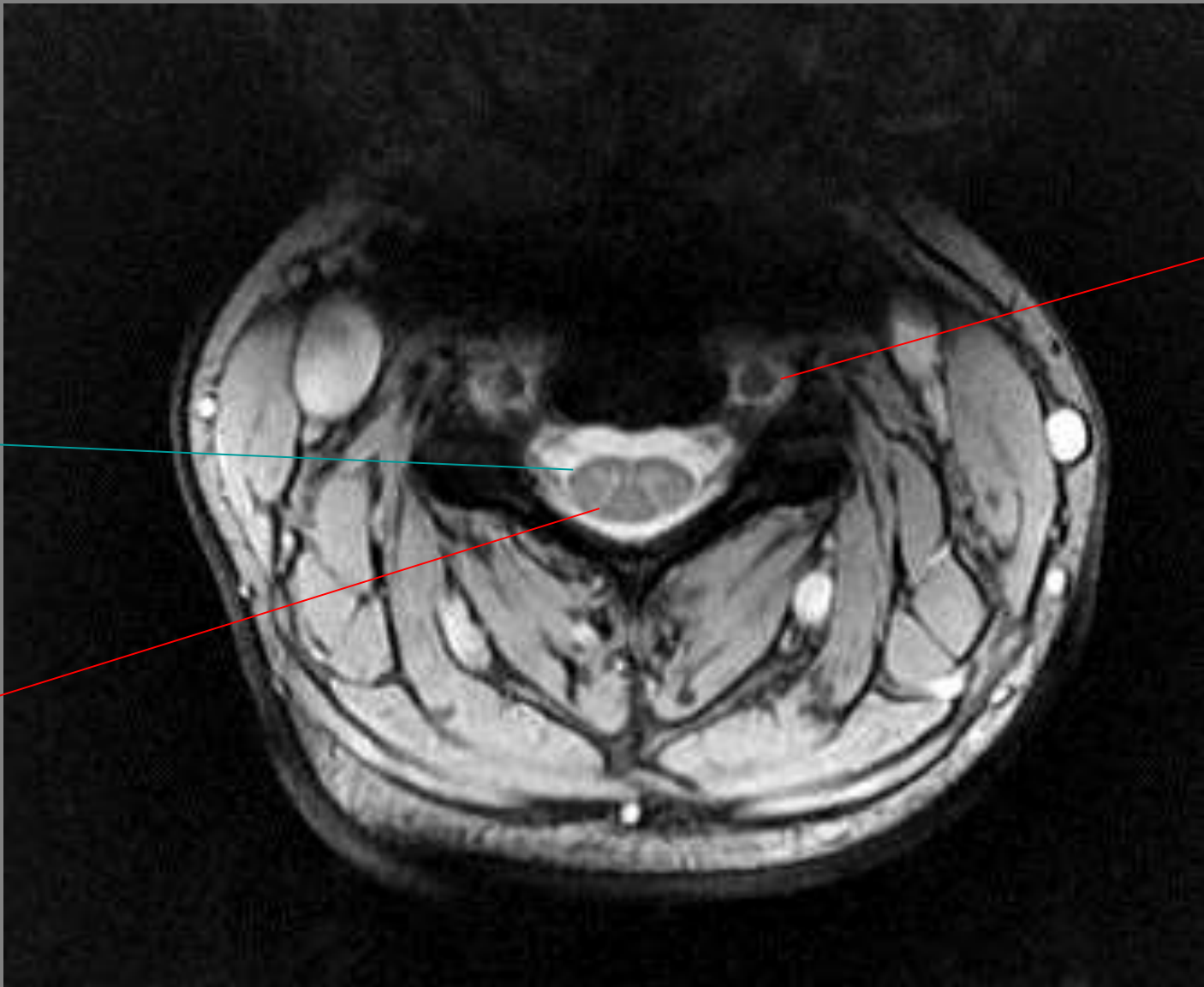

Πρόσθιο κέρασ
Φαίης ουσίας

Οπίσθιο κέρασ
Φαίης ουσίας

Σπονδυλικό
τμήμα με
σπονδυλική
αρτηρία









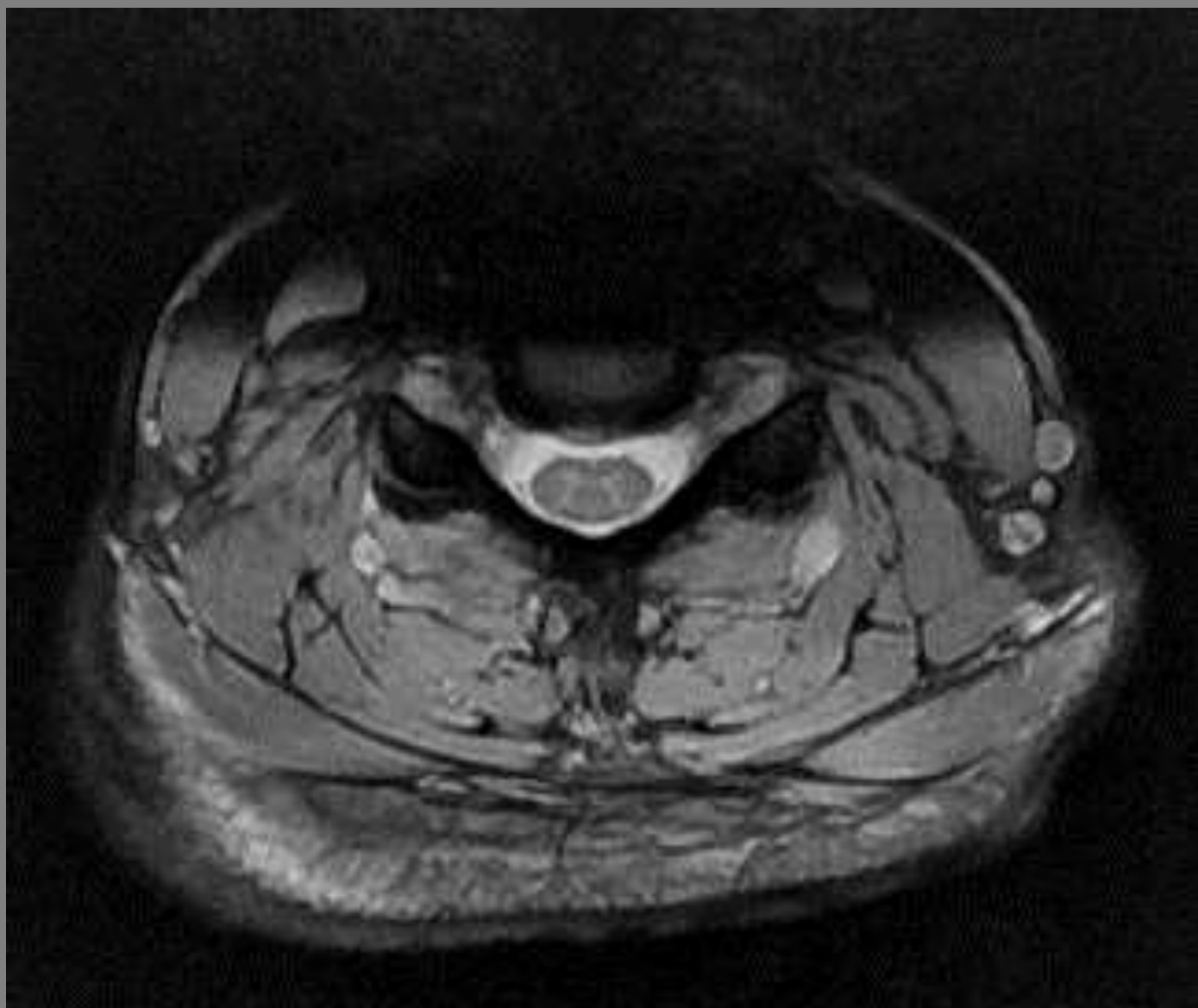

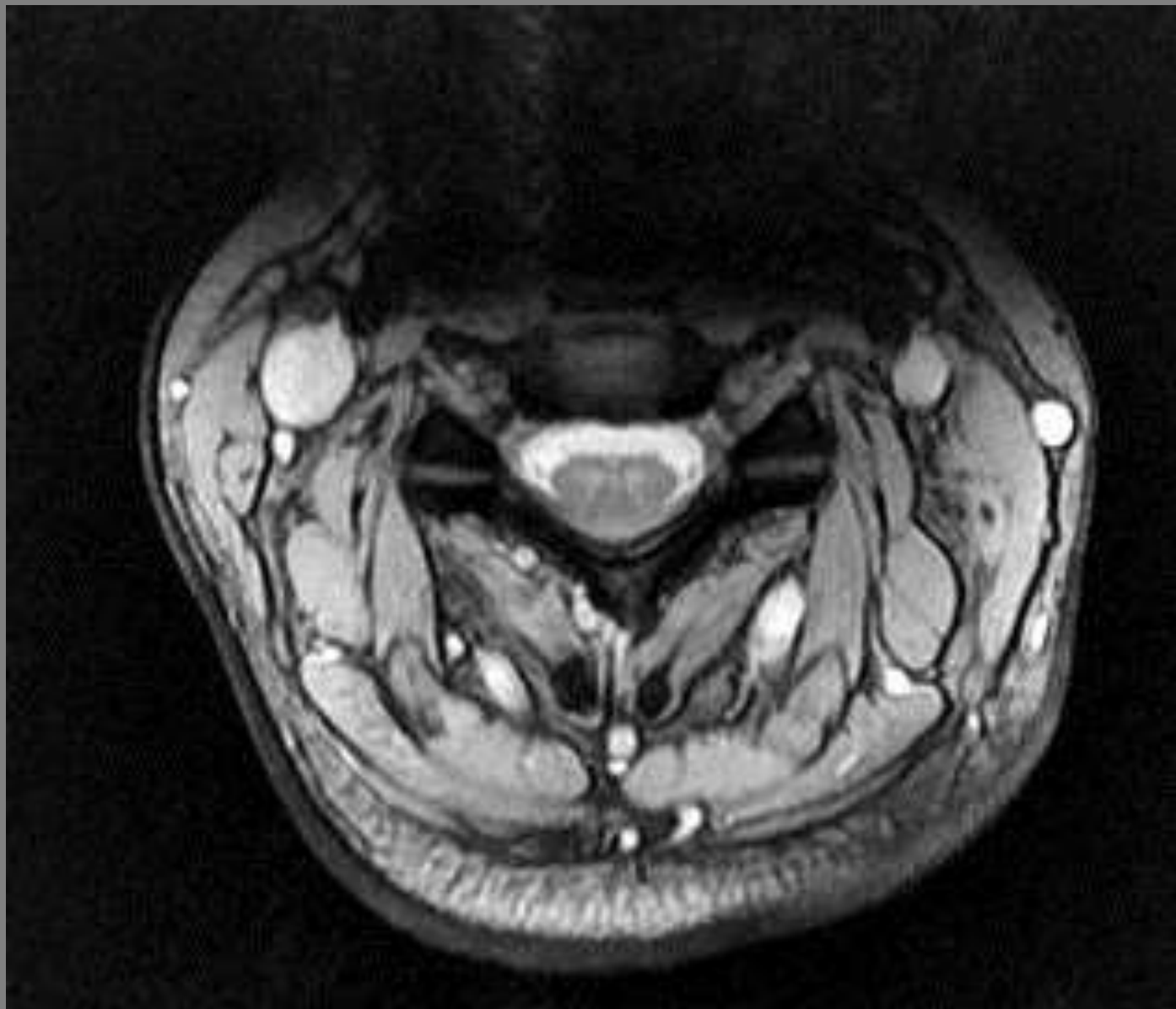

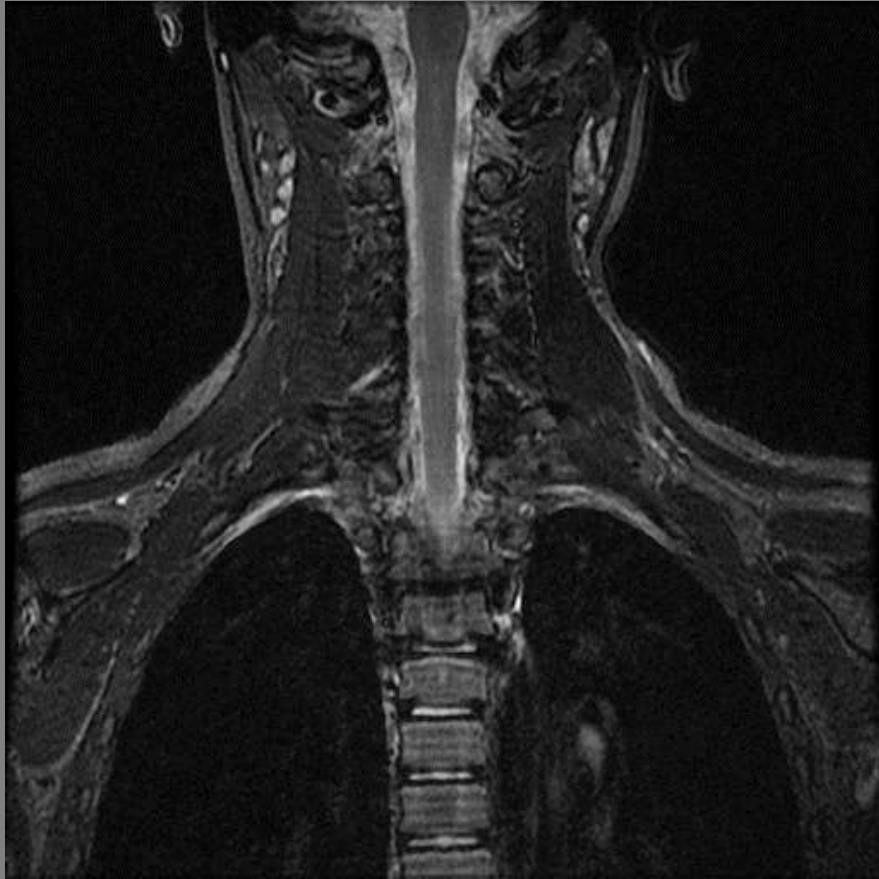

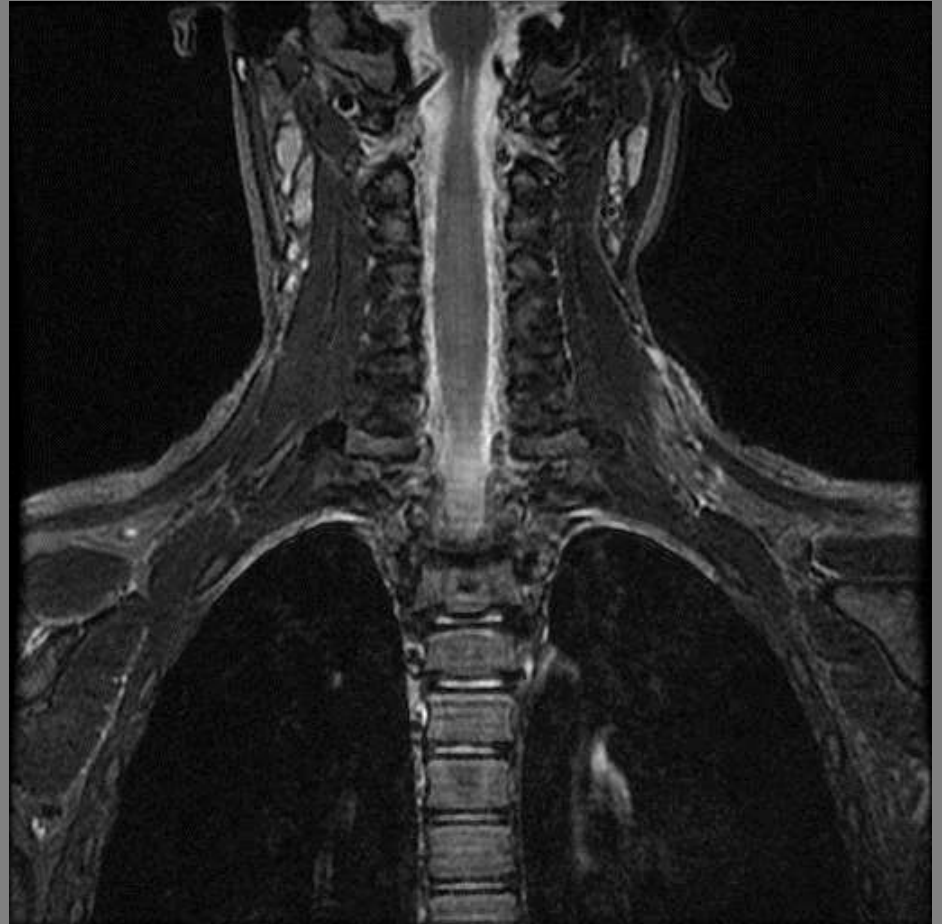

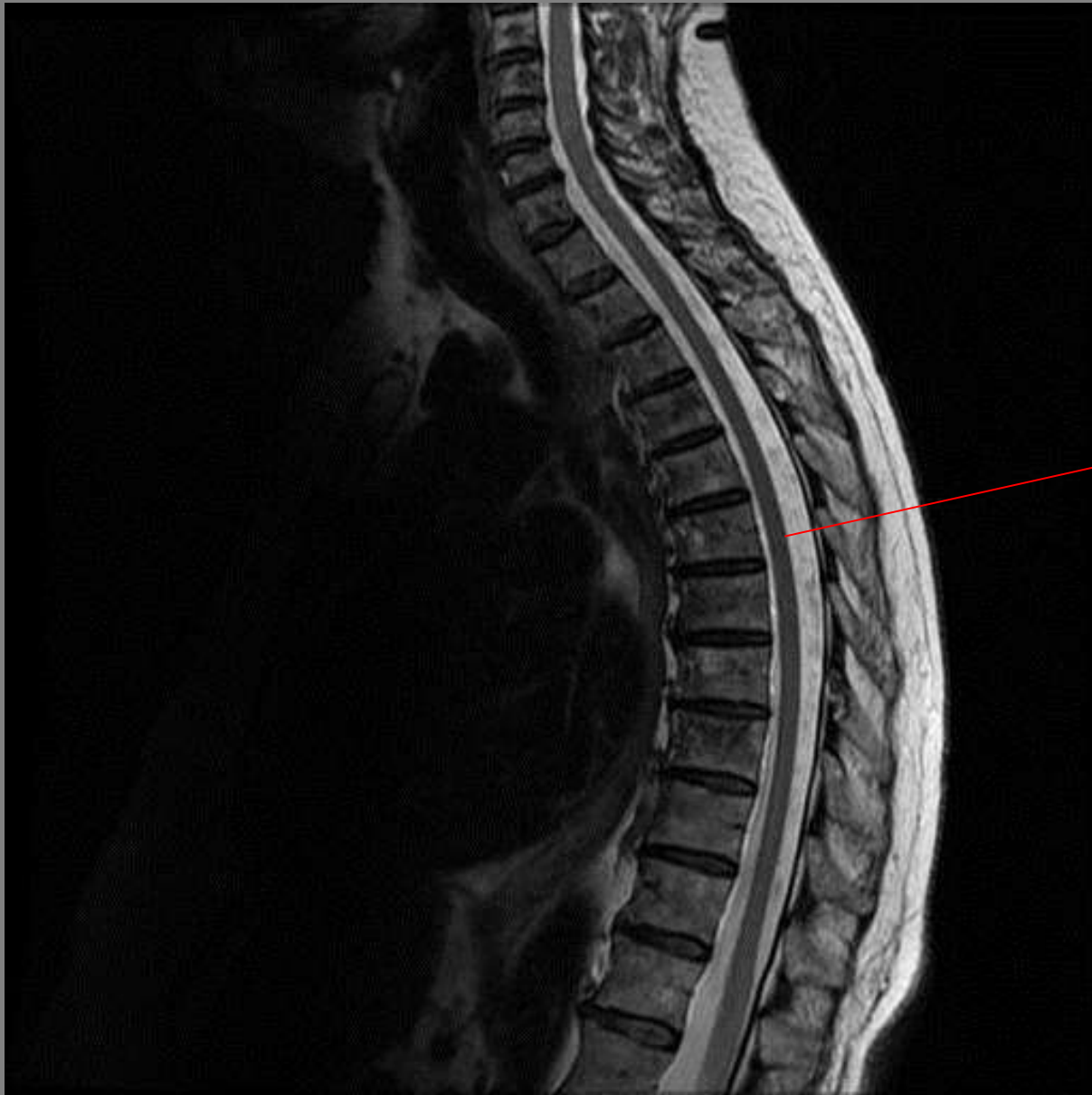

Θωρακικός
μυελός